

СПб. ГОСУДАРСТВЕННЫЙ МЕДИЦИНСКИЙ УНИВЕРСИТЕТ

# Дыхательная система

Скворцова Марина Юрьевна

Доцент кафедры гистологии и  
эмбриологии им. проф. А.Г. Кнорре  
СПбГПМУ, к.м.н.



# Начальные стадии развития органов дыхания

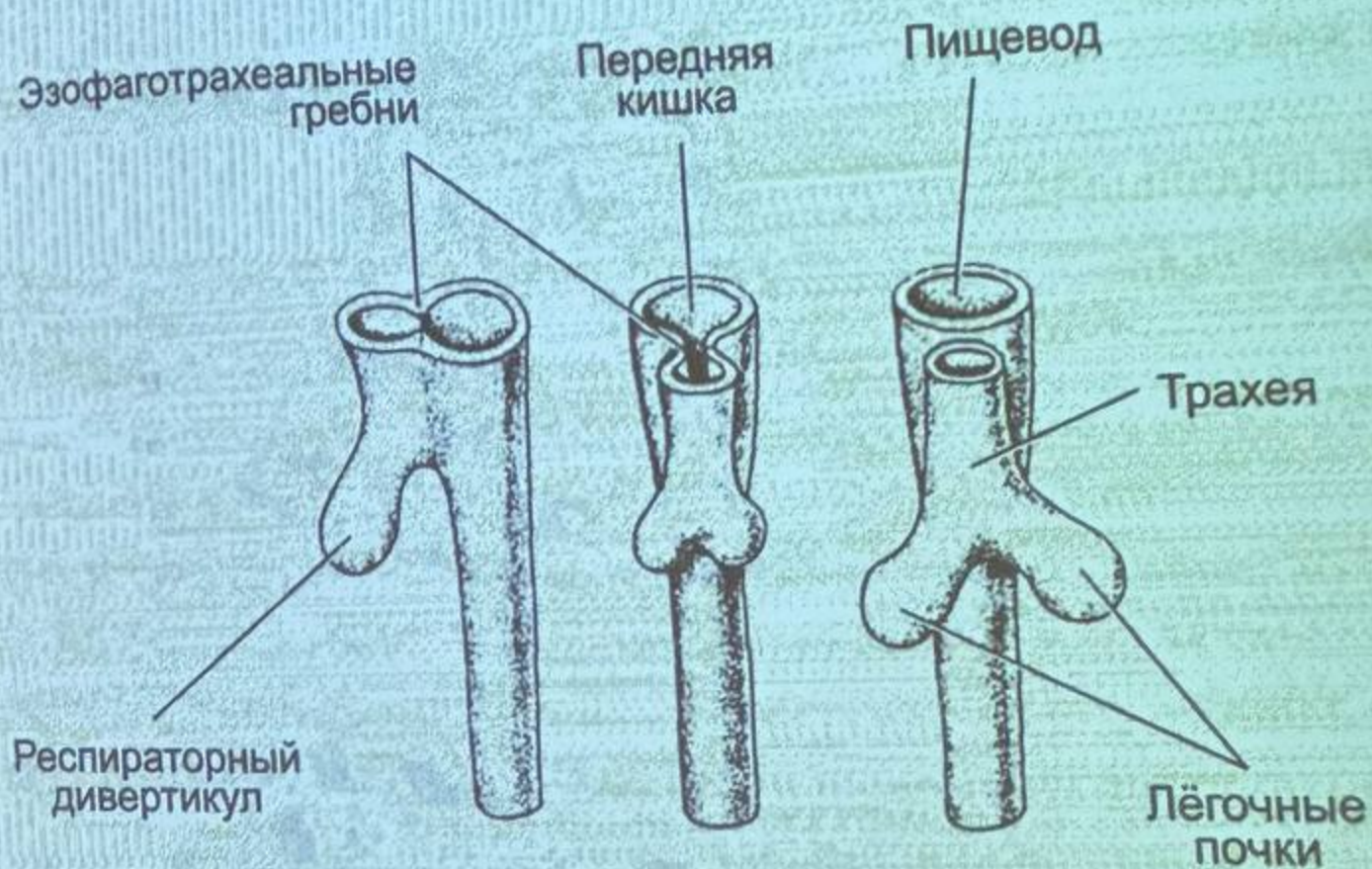

2

Улумбеков Э.Г., Челышев Ю.А., Гистология, учебник, 2001



# Развитие бронхов и легких

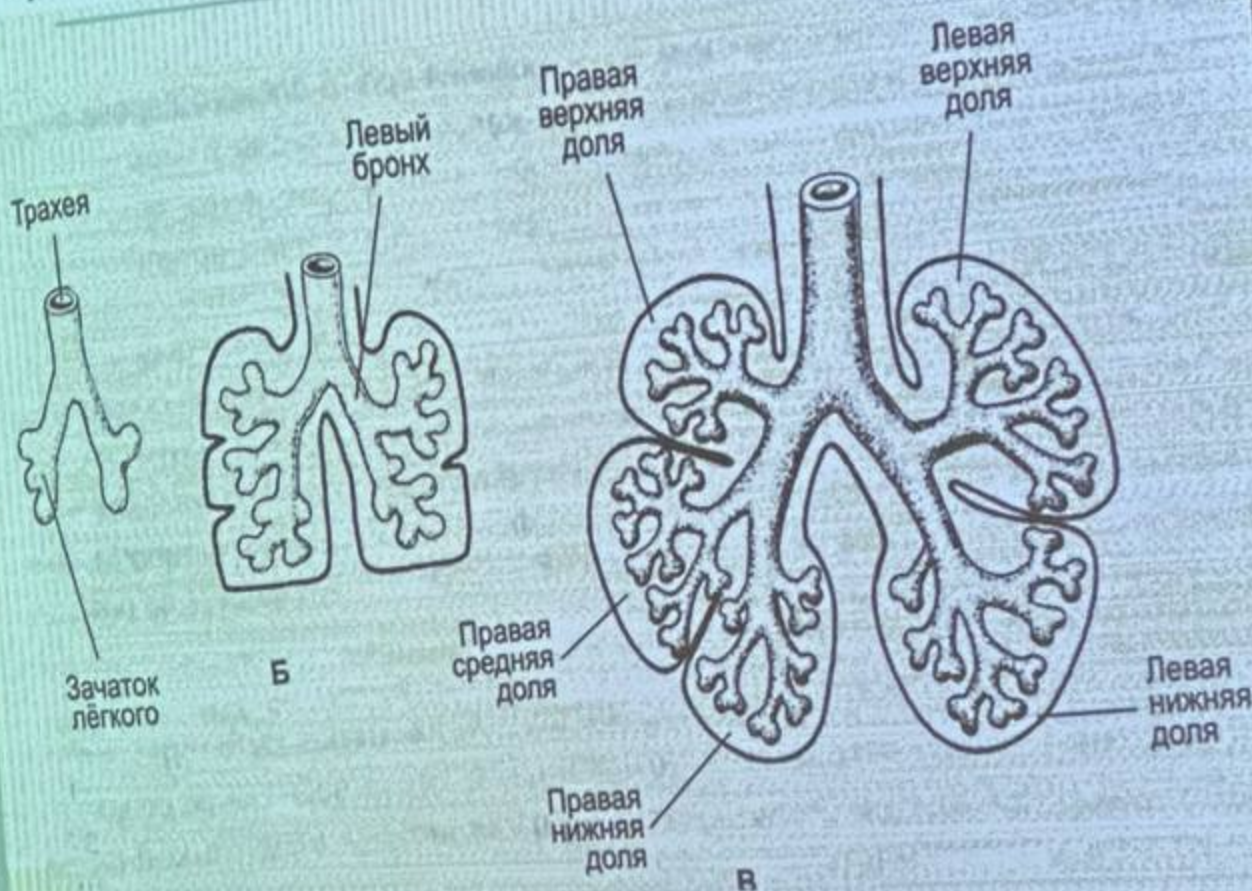

3

Улумбеков Э.Г., Челышев Ю.А., Гистология, учебник, 2001



# Воздухоносные пути и респираторный отдел



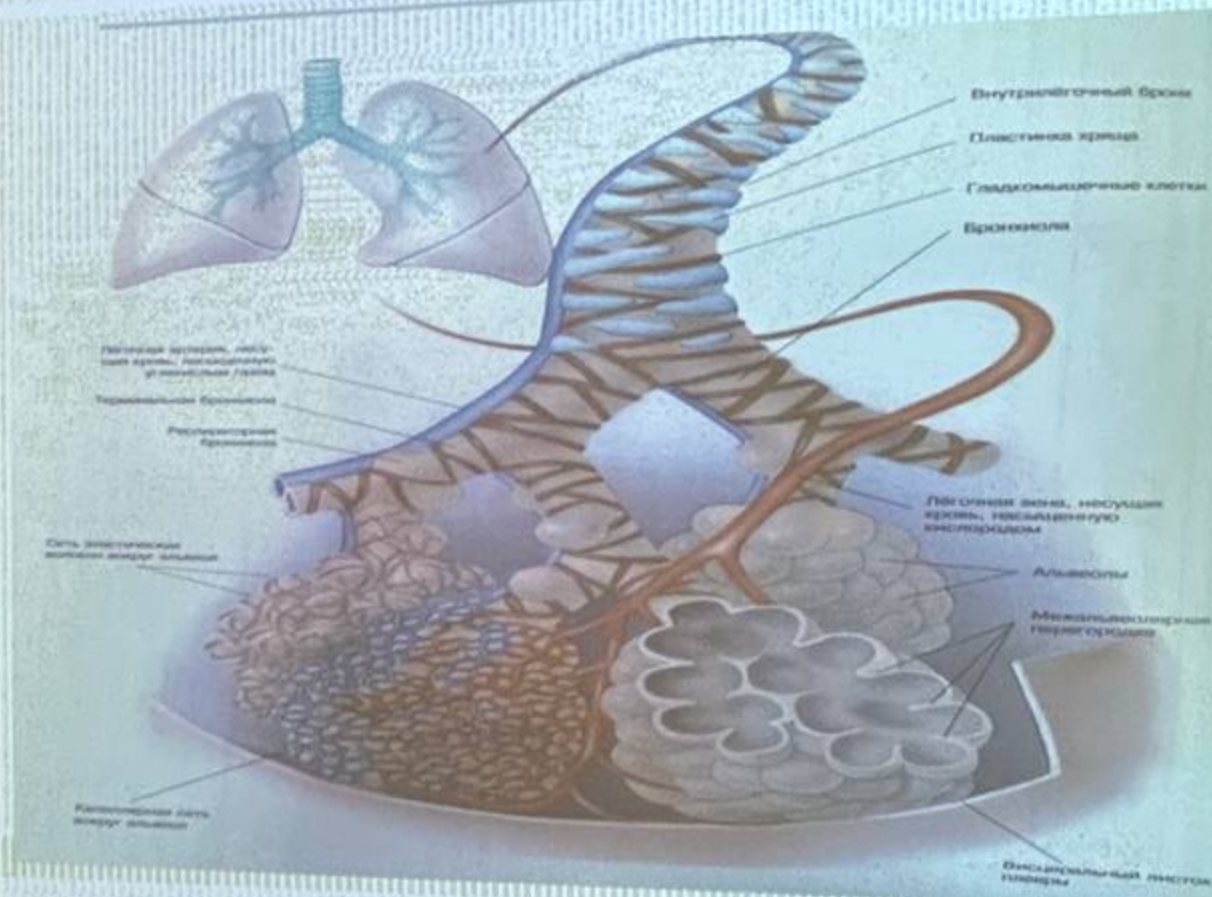

4

Гартнер Д.П., Хайатт Д.Л., Цветной атлас гистологии, 2008



# Поперечный срез внутрилегочного бронха и трахеи

PEDIATRIC  
UNIVERSITY

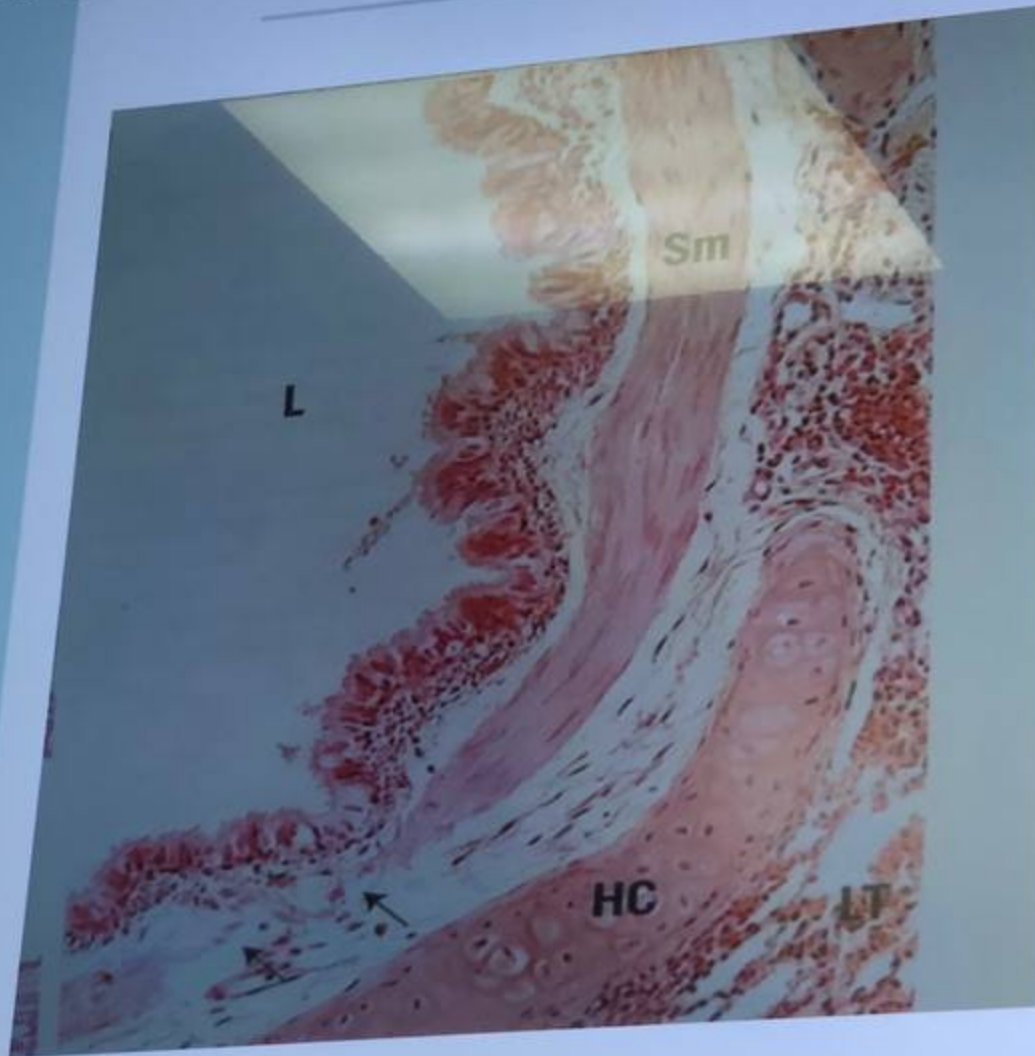

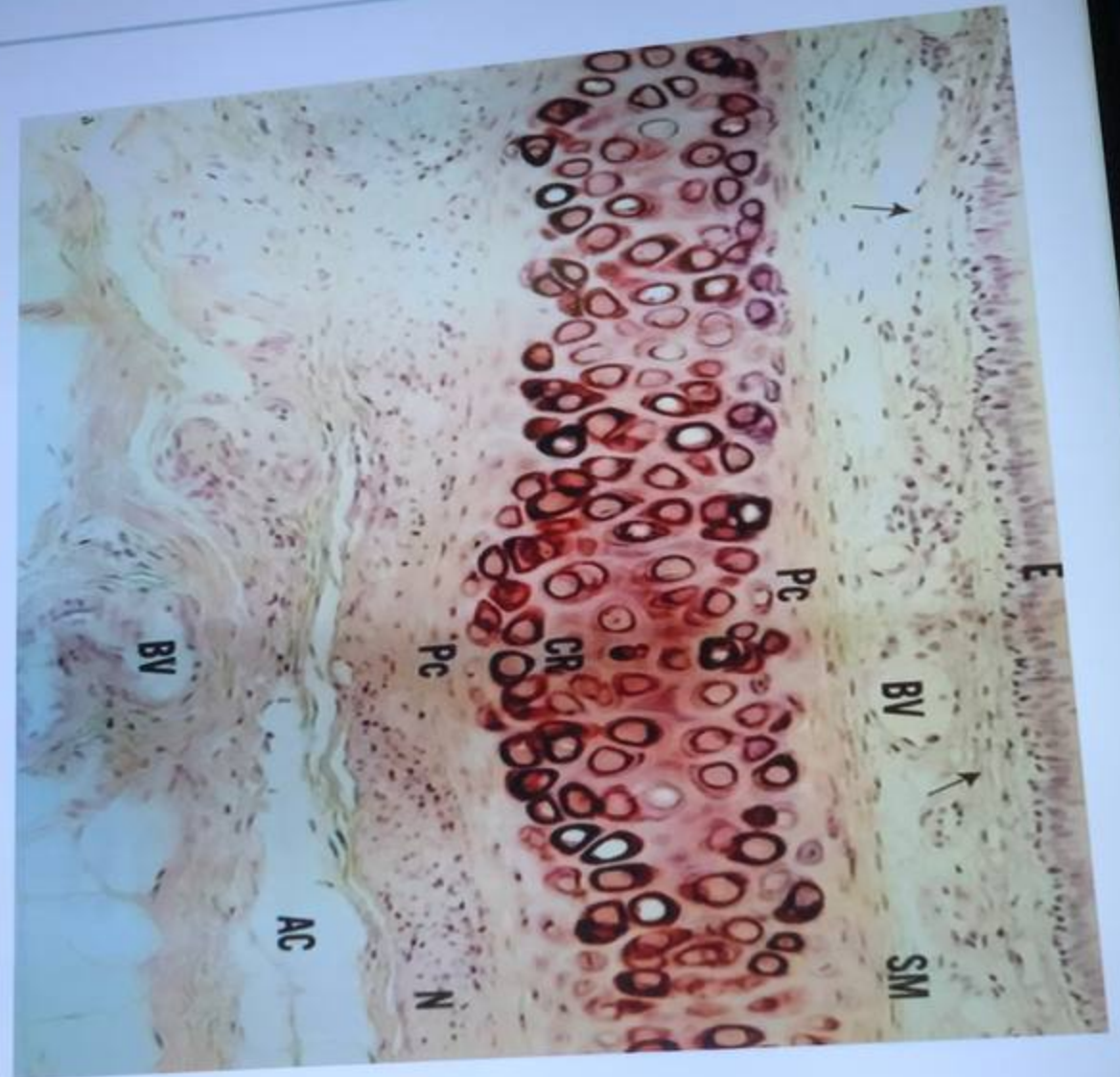

Гартнер Л.П., Хайатт Д.Л., Цветной атлас гистологии, 2008



# Малый бронх и средний бронх на поперечном разрезе

Окраска: гематоксилин-эозин



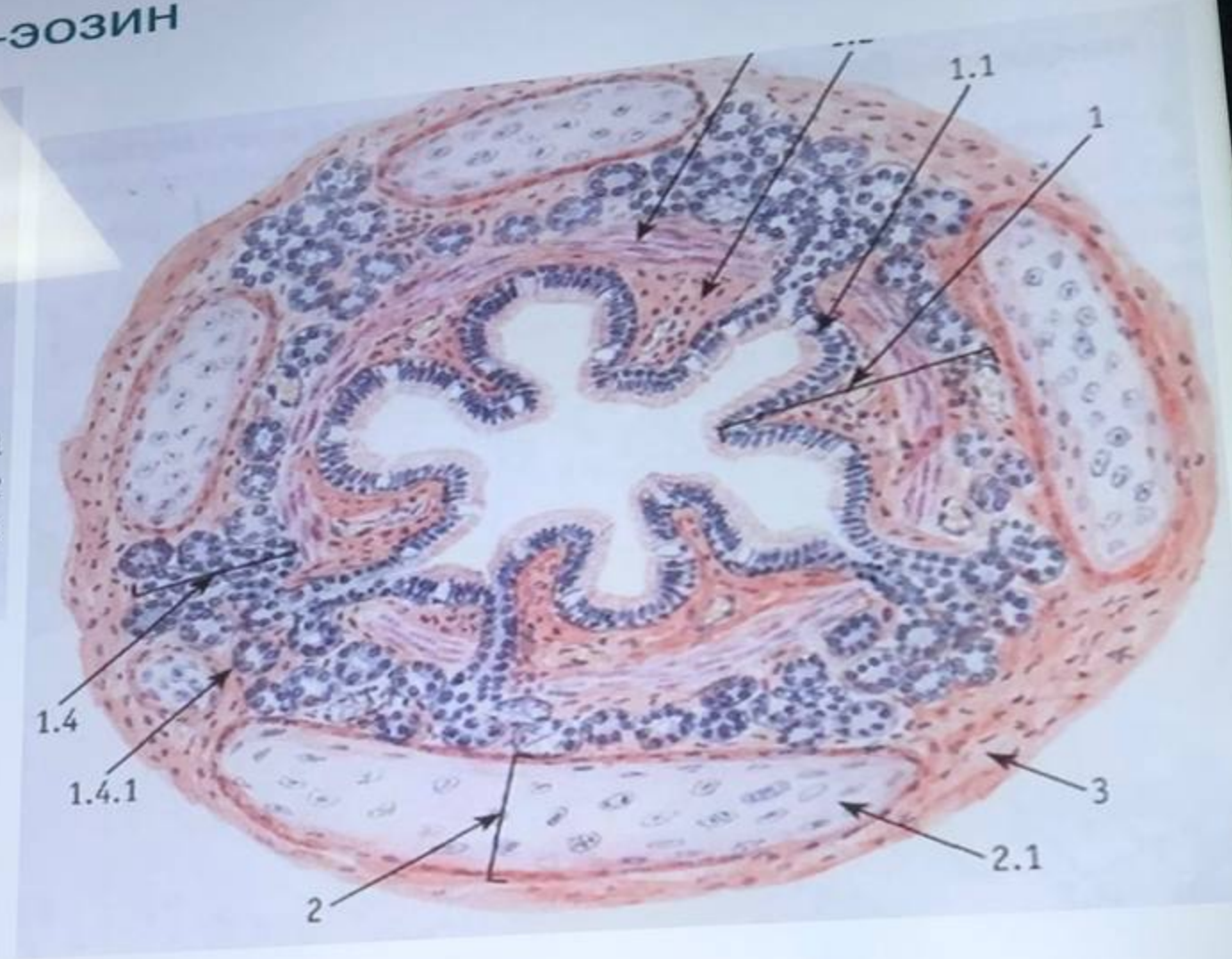

С.И. Юшканцева, В.Л. Быков, Гистология, цитология, эмбриология. Краткий атлас, 2006



# Внутрилегочные воздухоносные пути

Окраска: гематоксилин-эозин

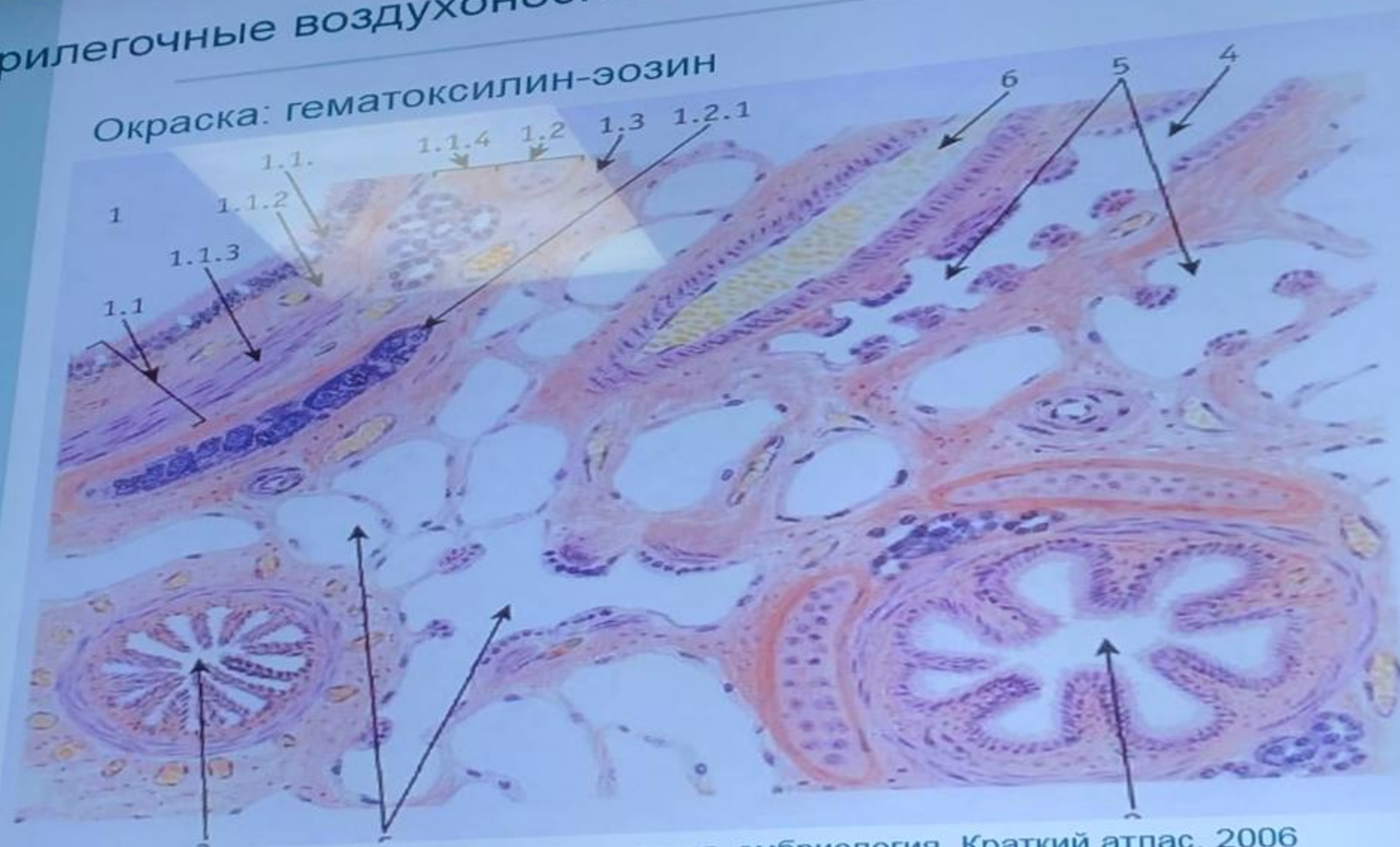

С.И. Юшканцева, В.Л. Быков, Гистология, цитология, эмбриология. Краткий атлас, 2006



# Респираторный отдел легкого

Окраска: гематоксилин-эозин



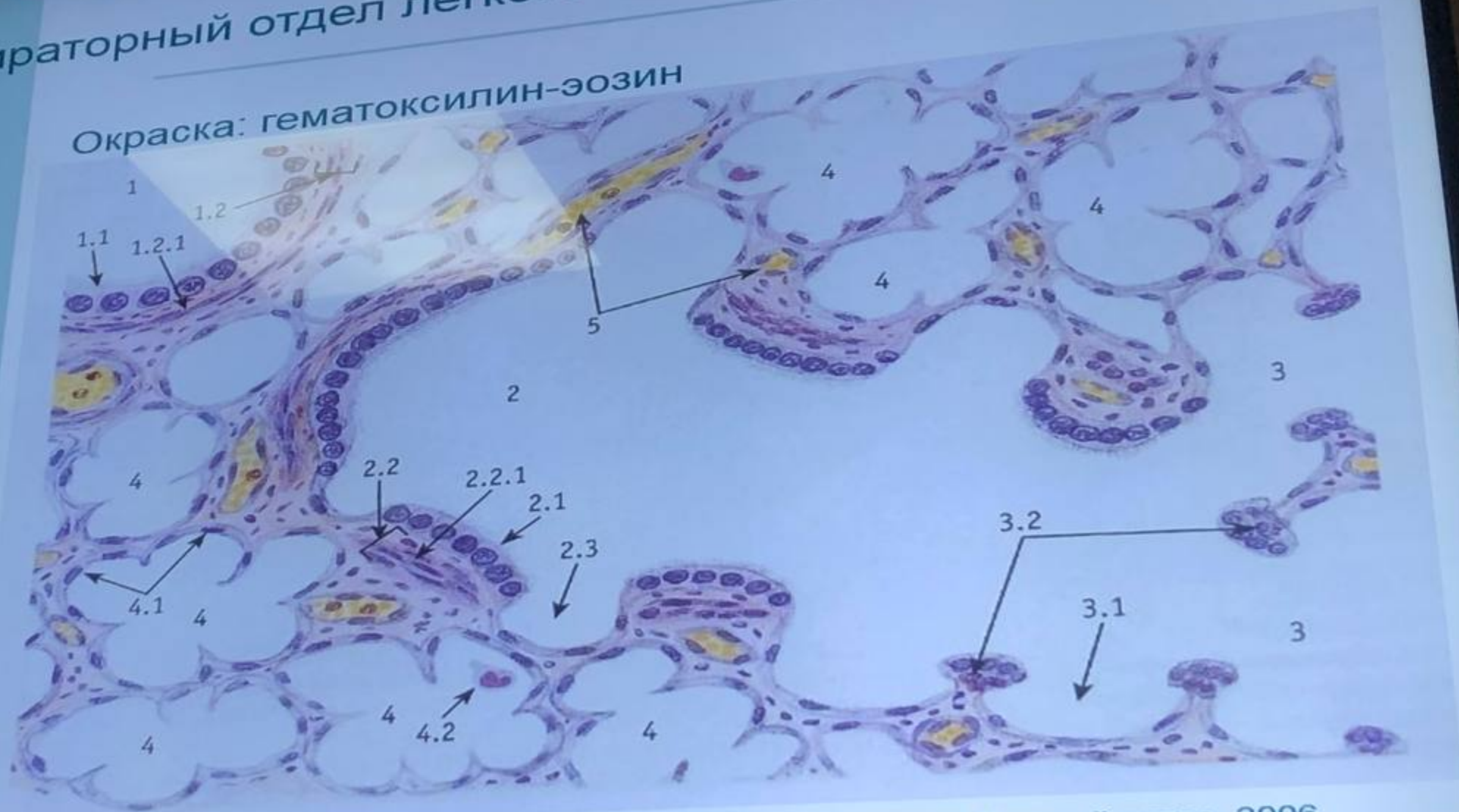

С.И. Юшканцева, В.Л. Быков, Гистология, цитология, эмбриология. Краткий атлас, 2006

# Схема строения ацинуса





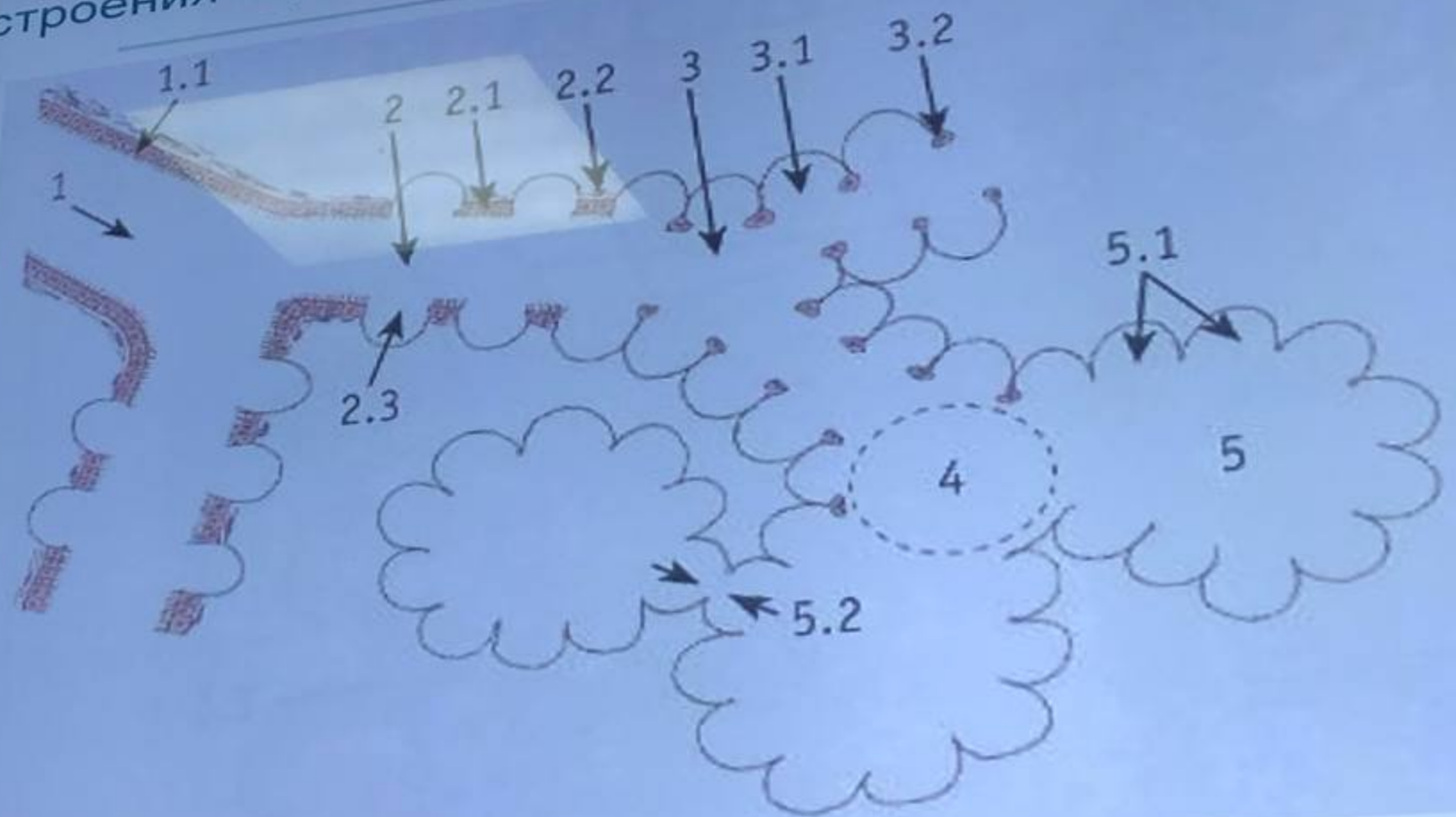

# Респираторный отдел легкого



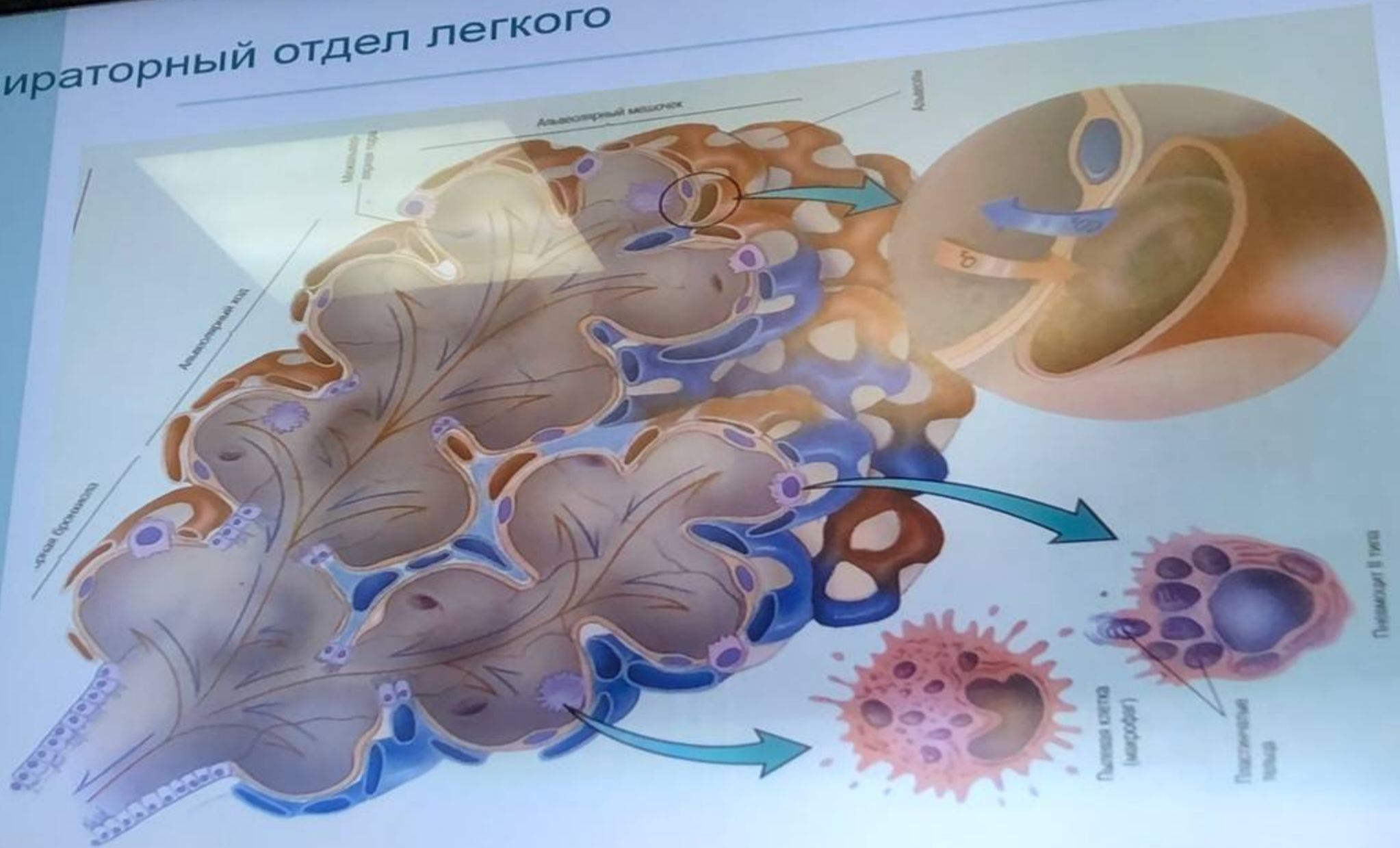

Гартнер Л.П., Хайатт Д.Л., Цветной атлас гистологии, 2008



# Схема аэрогематического барьера



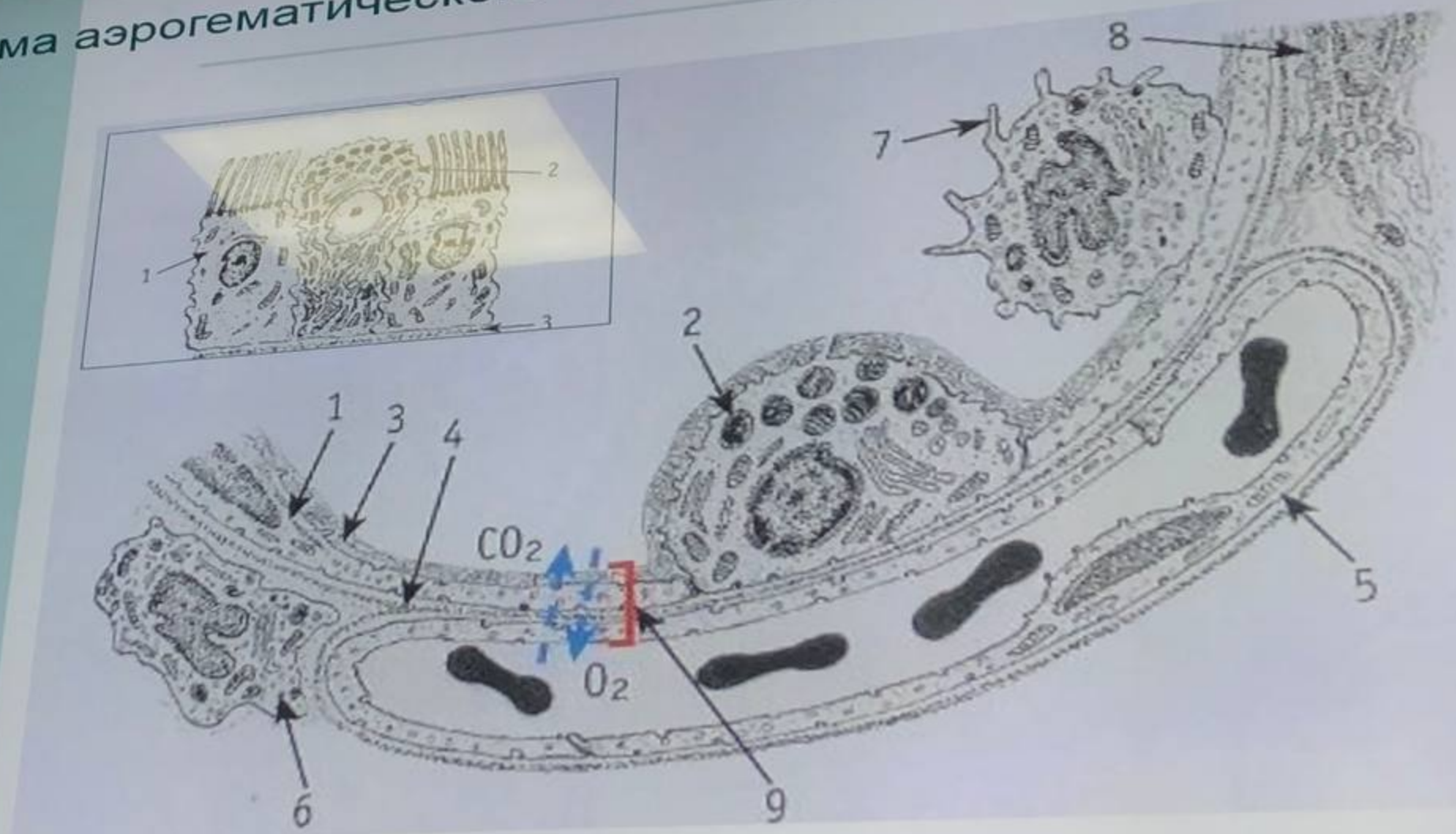

Быков В. Л., Частная гистология человека, 1997

# Воздухоносные пути и респираторный отдел





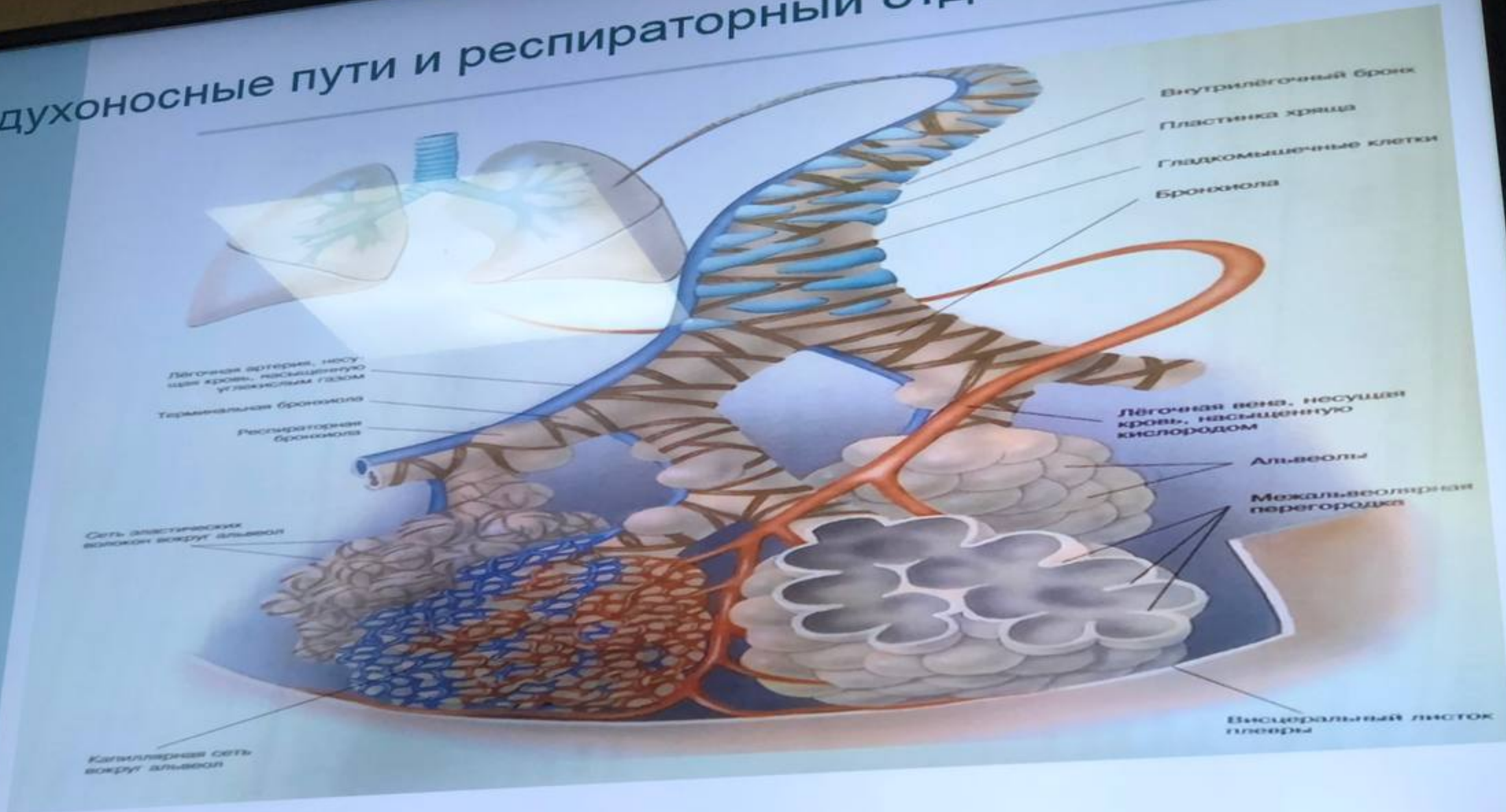

# Участок задней стенки трахеи Окраска: гематоксилин-эозин

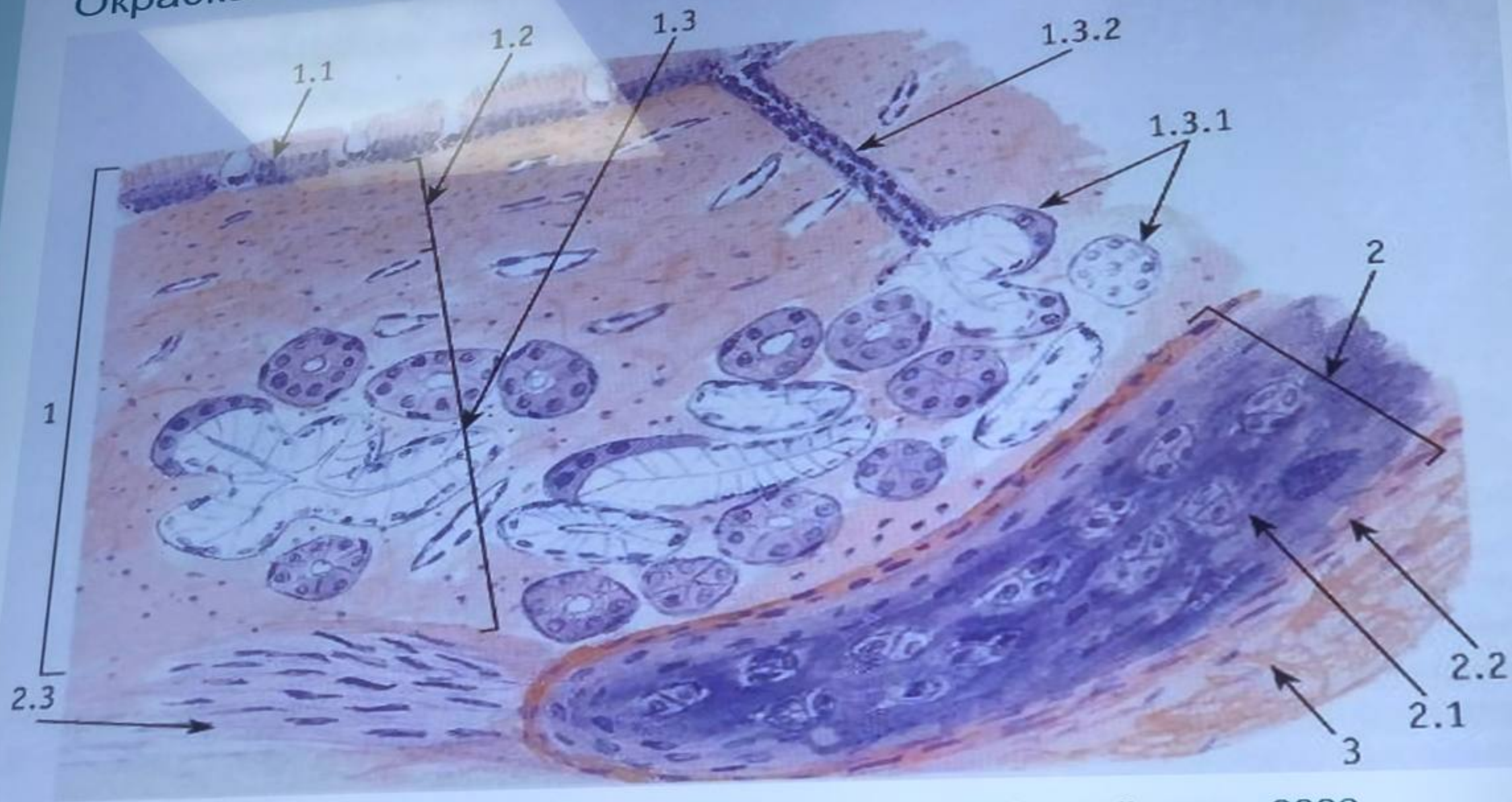

С.И. Юшканцева, В.Л. Быков, Гистология, цитология, эмбриология. Краткий атлас, 2006



# Респираторный отдел легкого

Окраска: гематоксилин-эозин



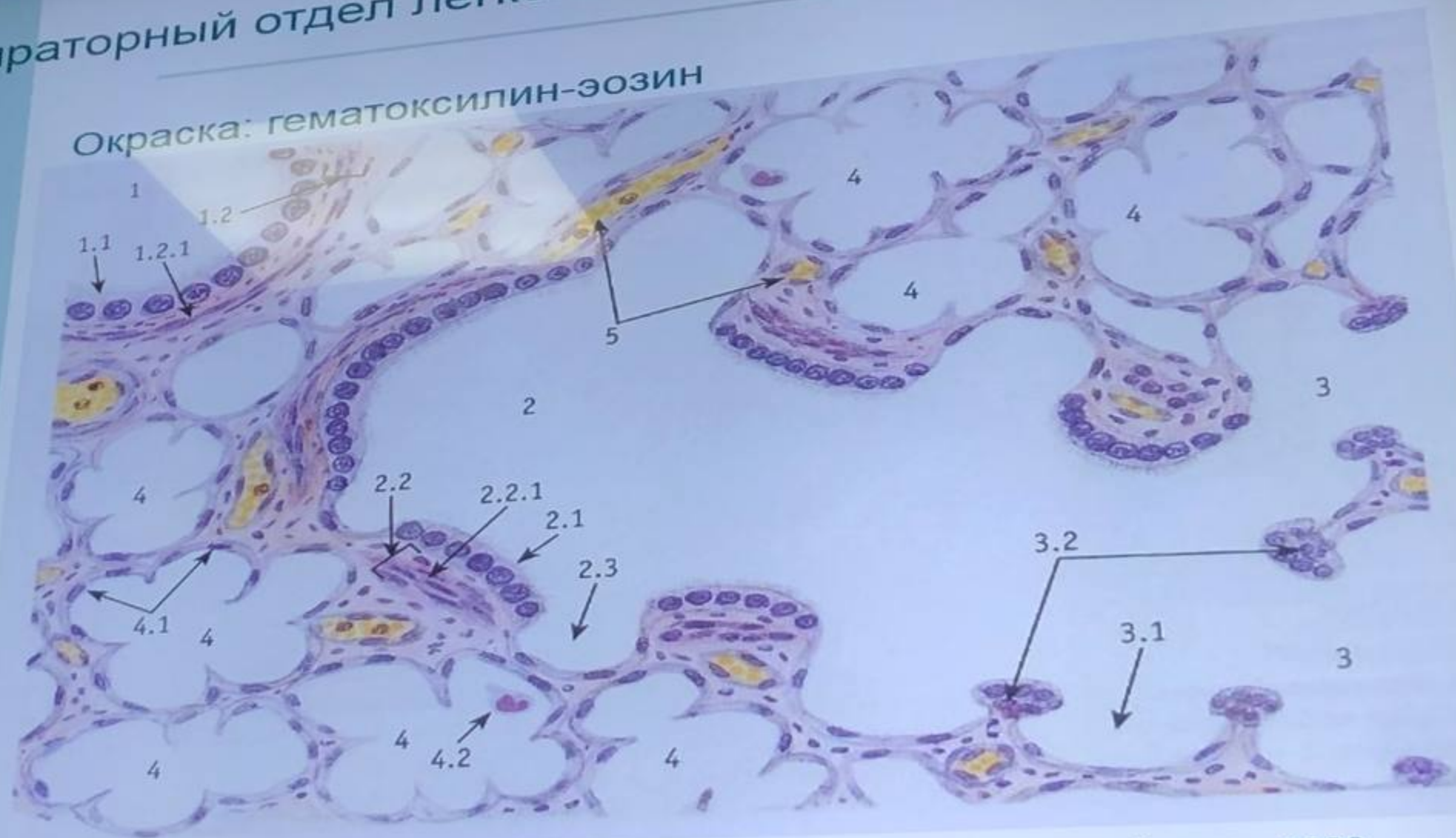

С.И. Юшканцева, В.Л. Быков, Гистология, цитология, эмбриология. Краткий атлас, 2006